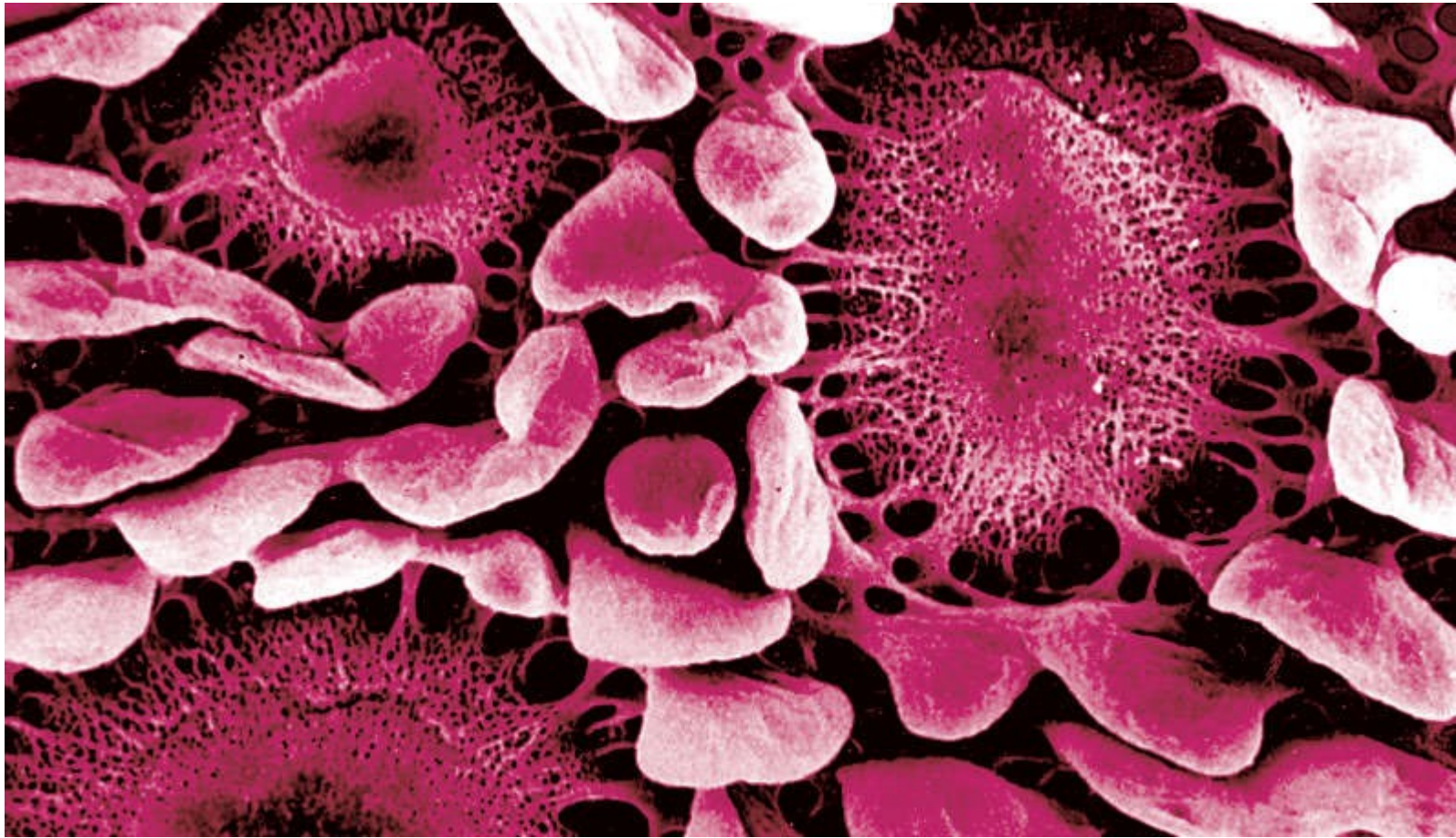




TECIDO EPITELIAL

Epitélio de
revestimento do tipo

SIMPLES

Tipos de epitélios Simples

A Epitélio simples pavimentoso



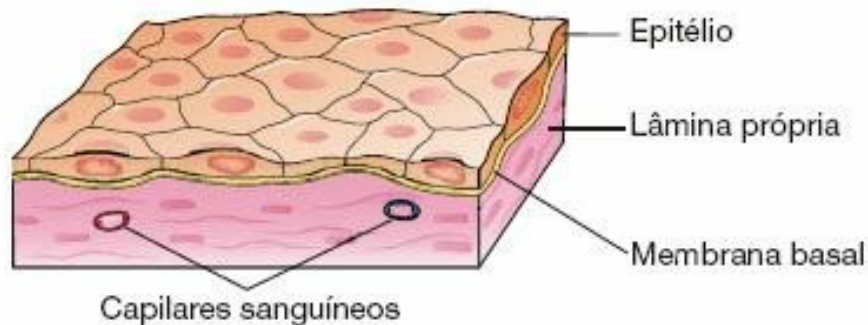

B Epitélio simples cúbico



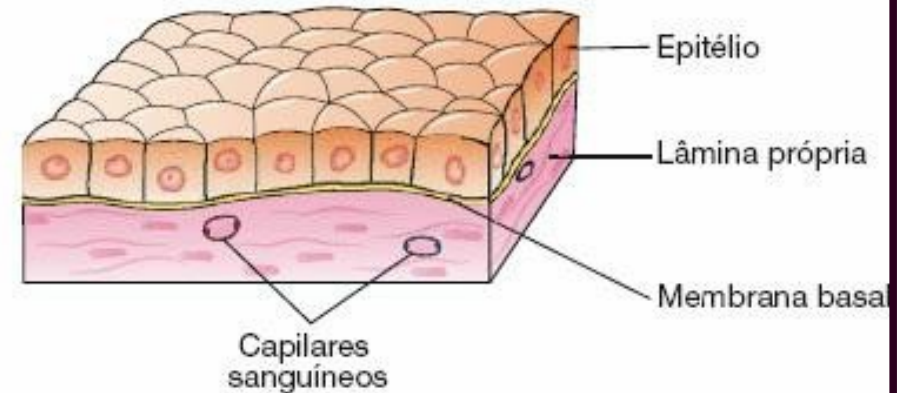

C Epitélio simples colunar



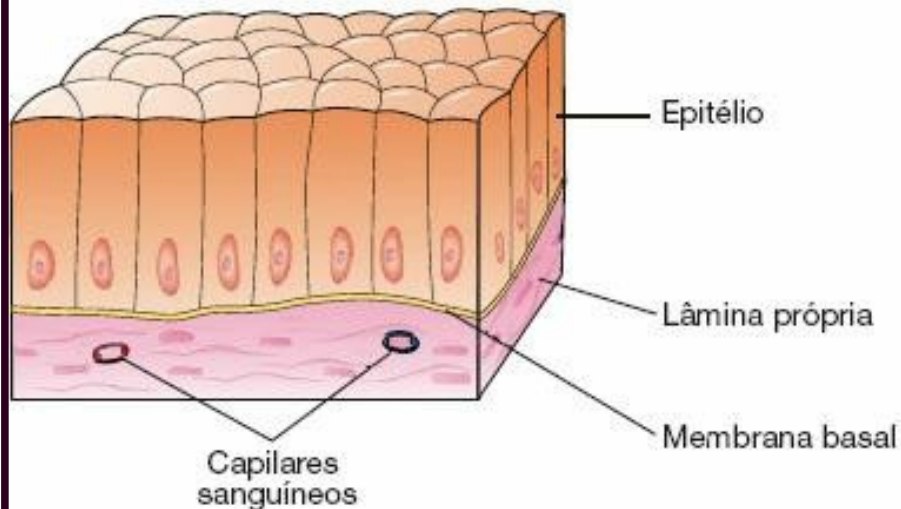

D Epitélio pseudoestratificado cilíndrico ciliado

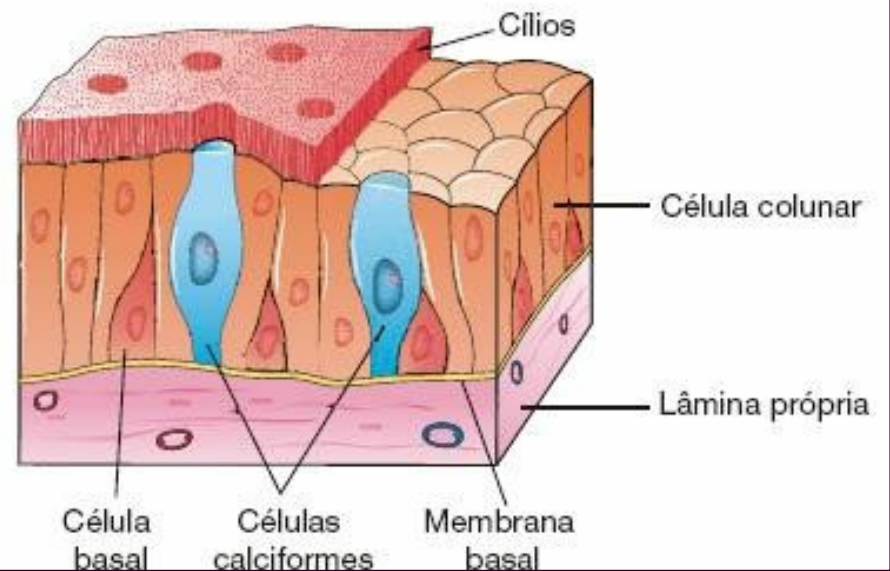

Epitélio simples pavimentoso



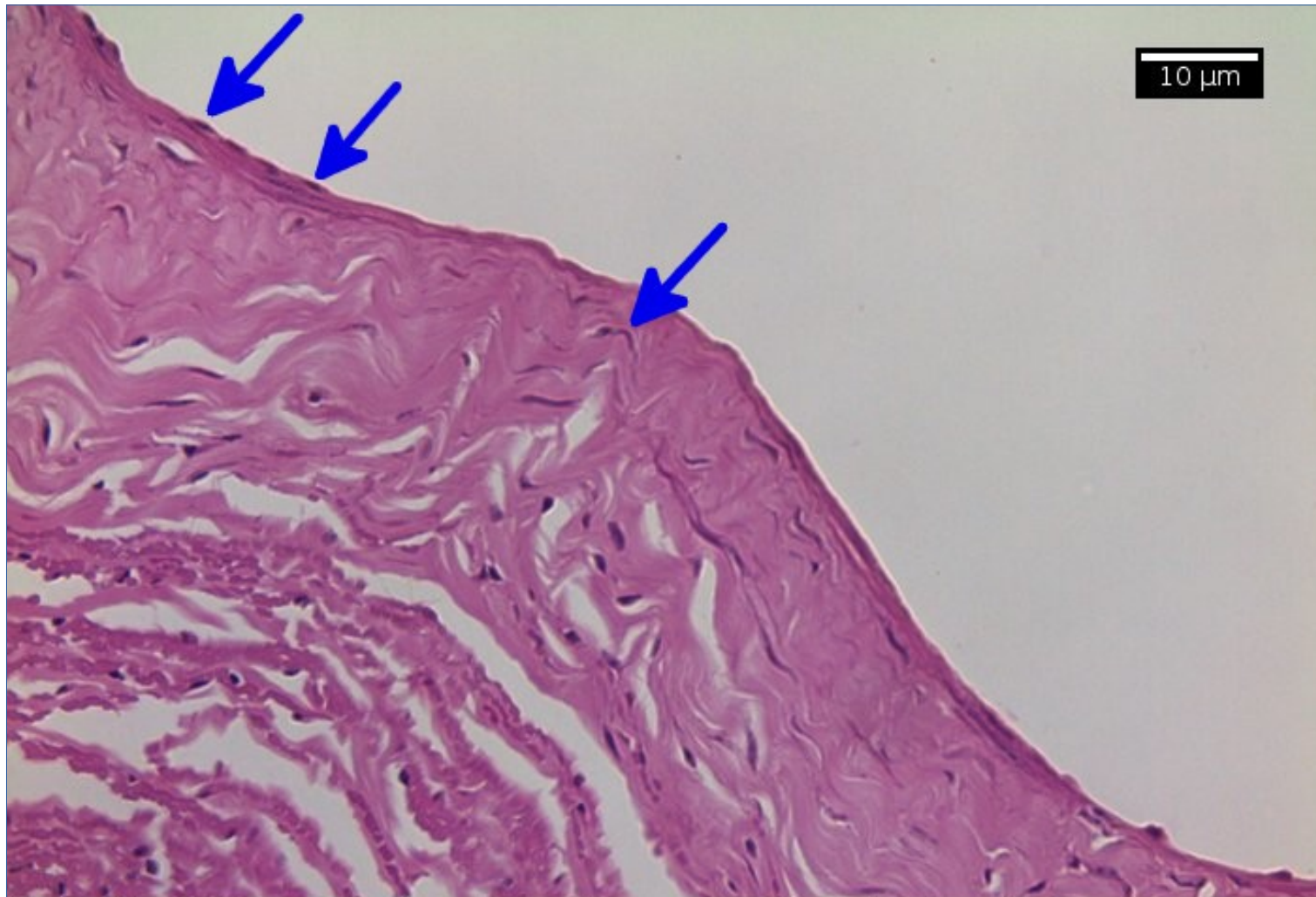

Veia, HE, 400x. Observe o formato achatado do núcleo das células constituintes da parede do vaso venoso.

Epitélio simples pavimentoso



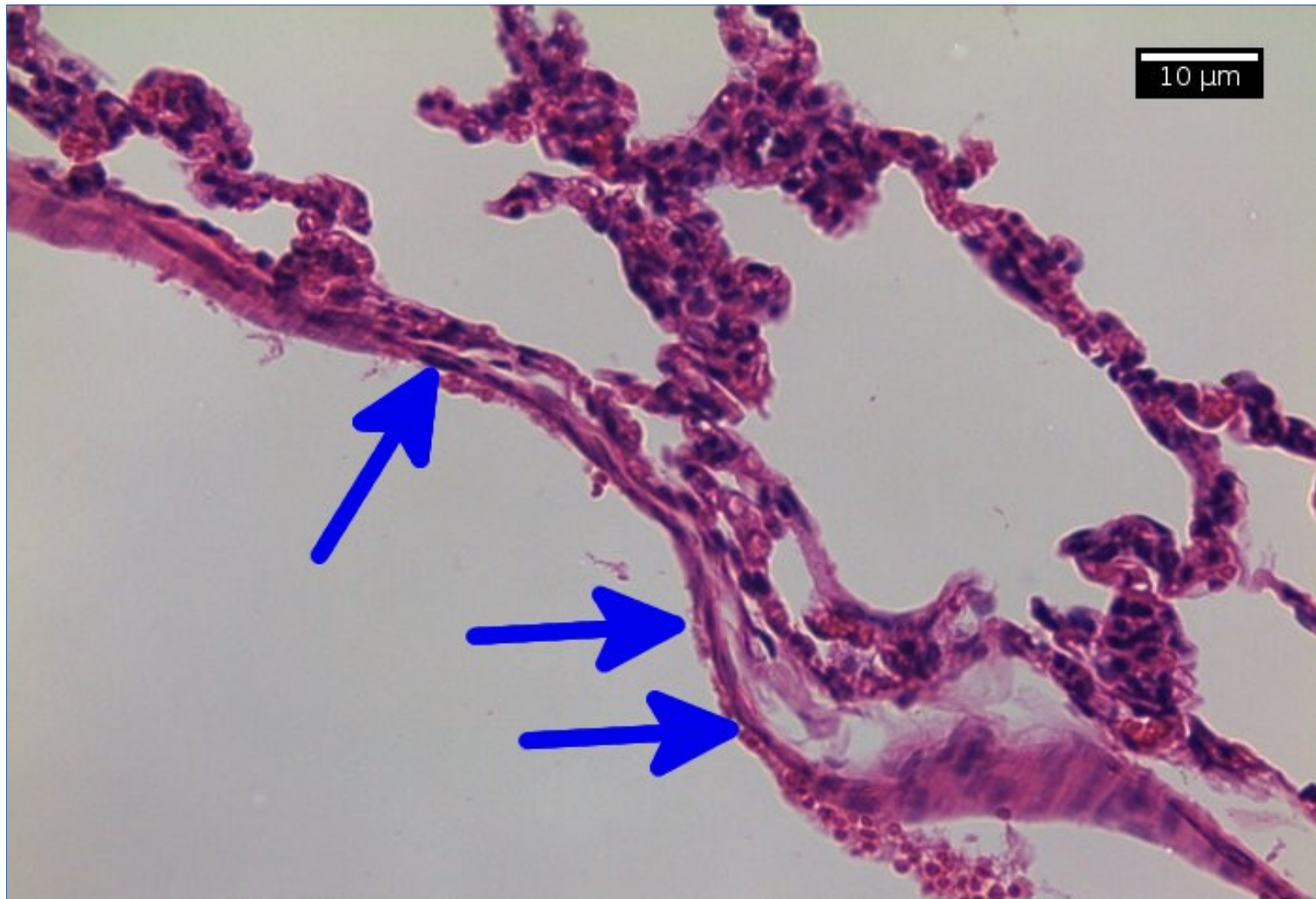

Pulmão, HE, 400x. Observe o formato achatado do núcleo das células do alvéolo pulmonar.

Epitélio simples pavimentoso



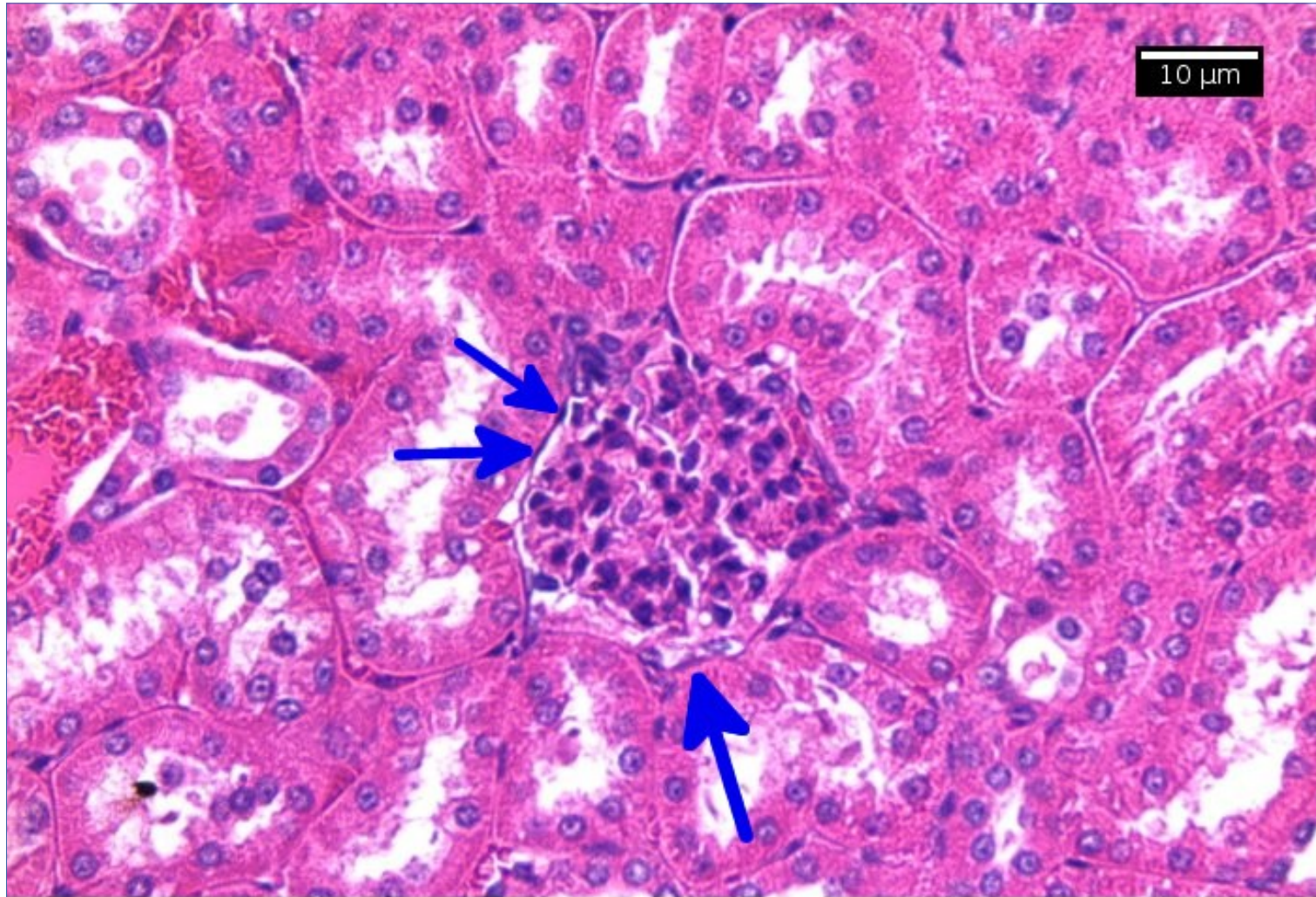

Rim, HE, 400x. Observe o formato achatado do núcleo das células do folheto parietal da cápsula de Bowman.

Epitélio simples cúbico



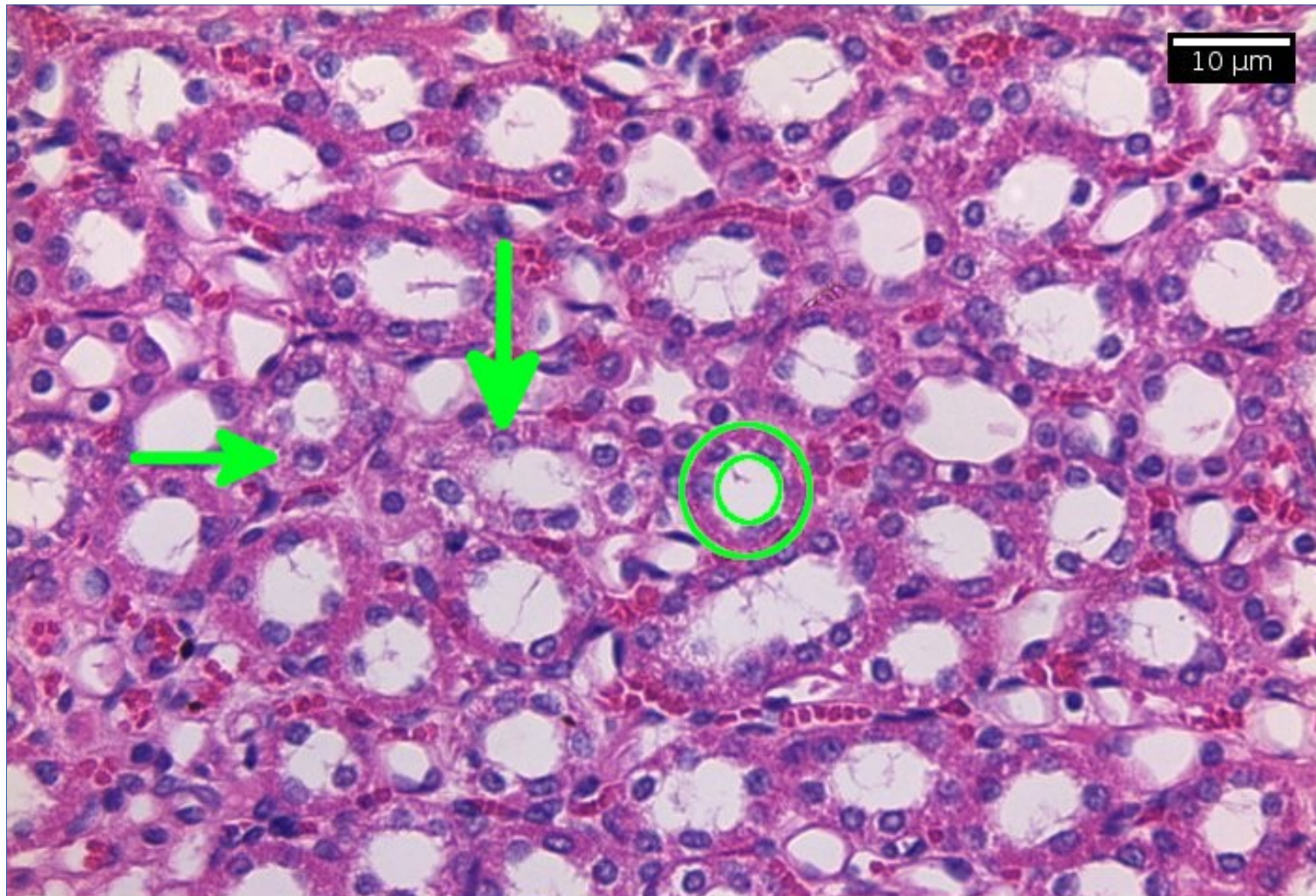

Rim, HE, 400x. Observe os núcleos redondos das células no ducto coletor.

Epitélio simples cúbico



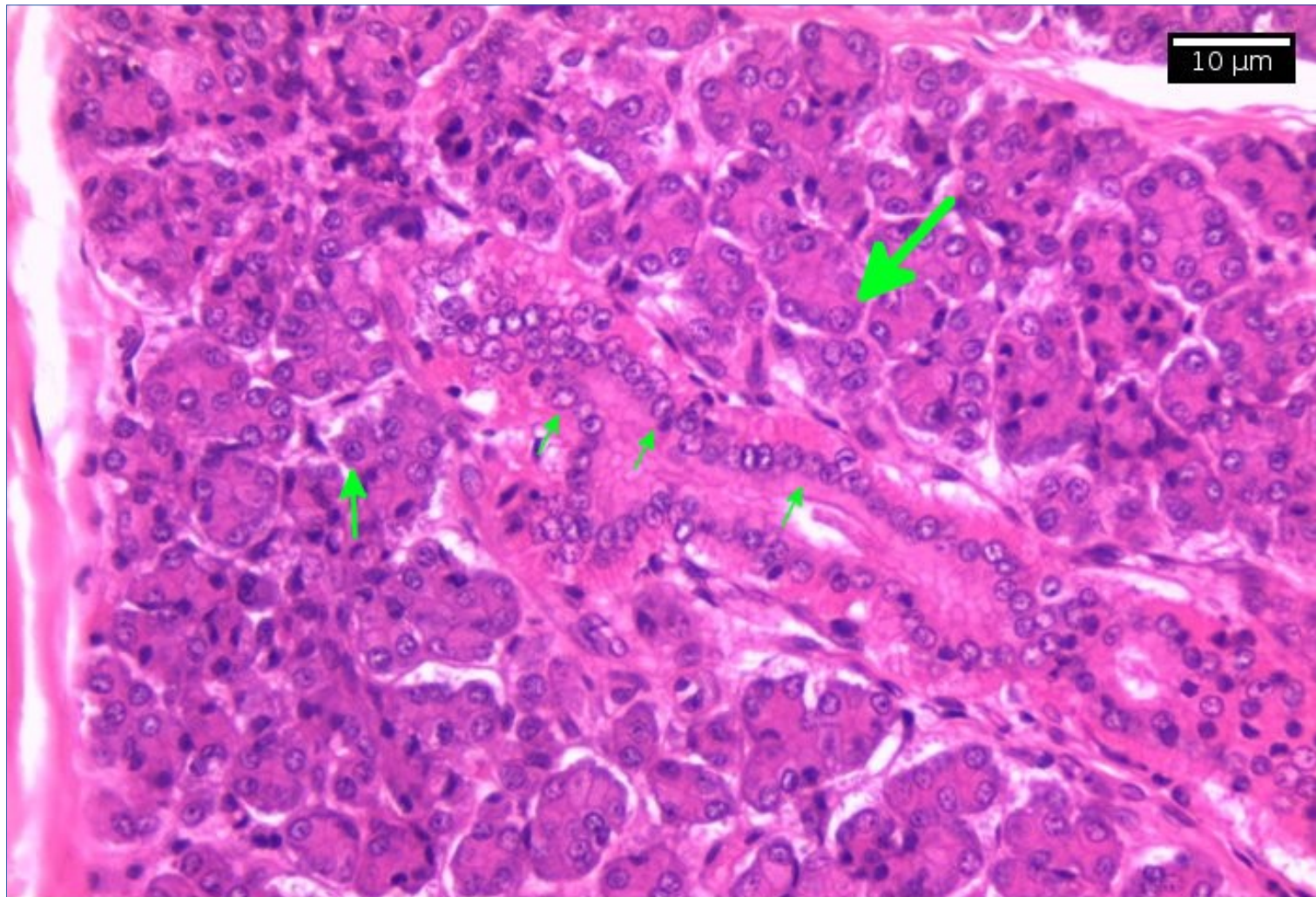

Parótida, HE, 400x. Observe os núcleos redondos das células no ducto.

Epitélio simples cúbico



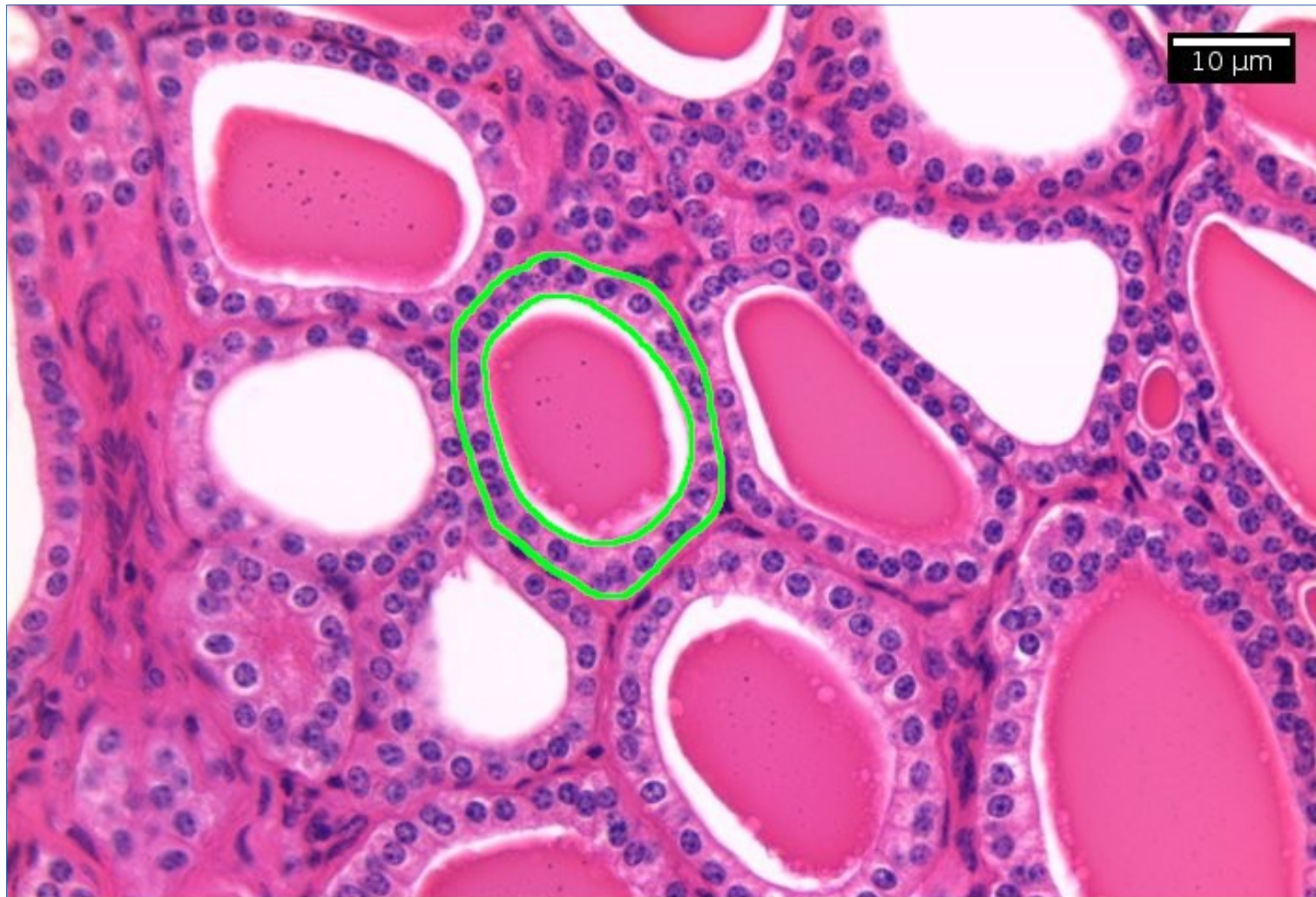

Tireoide, HE, 400x. Observe o epitélio de revestimento simples cúbico que reveste os folículos tireoidianos preenchidos por coloide.

Epitélio simples cúbico



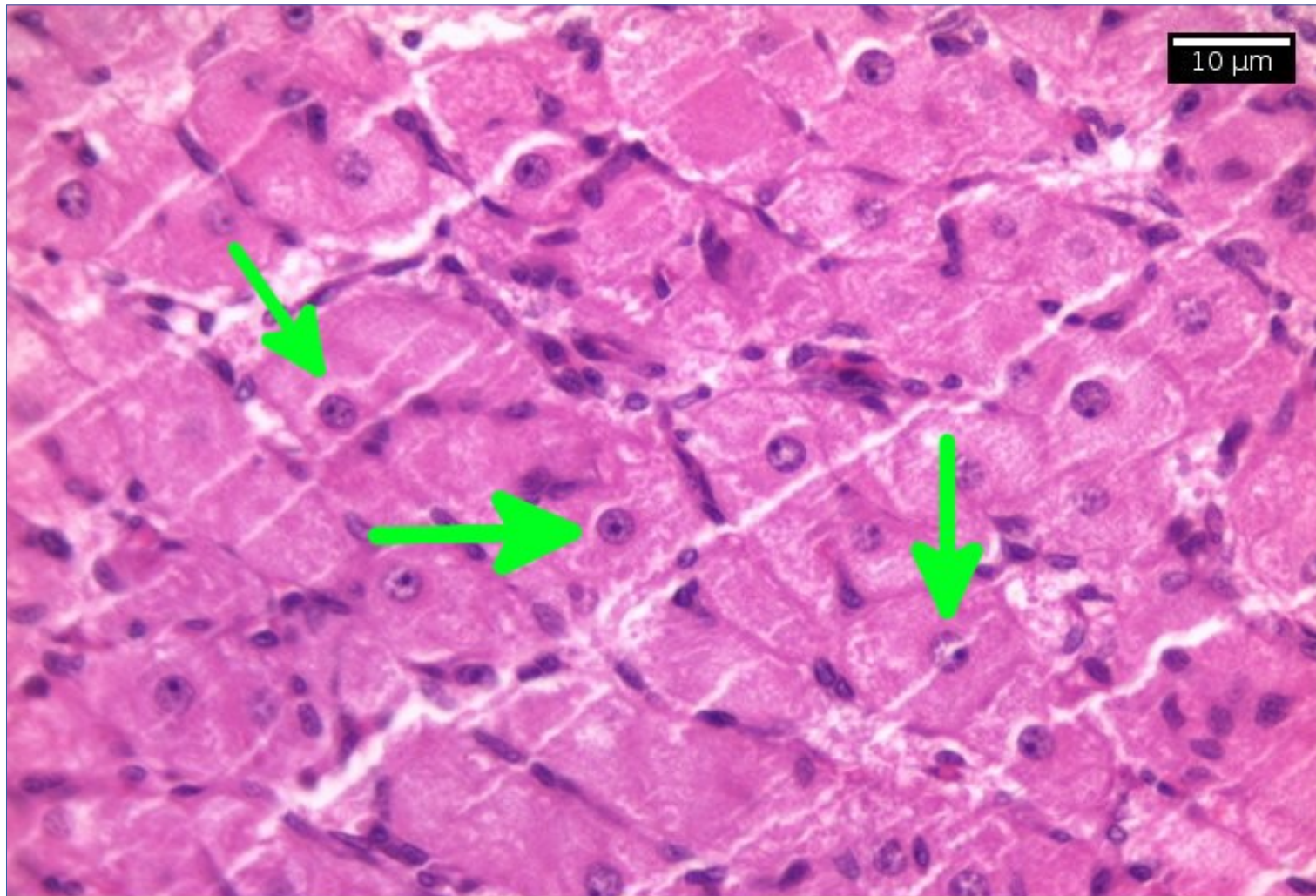

Ovário, HE, 400x. Observe os núcleos redondos das células da parede do ovário.

Epitélio simples cúbico



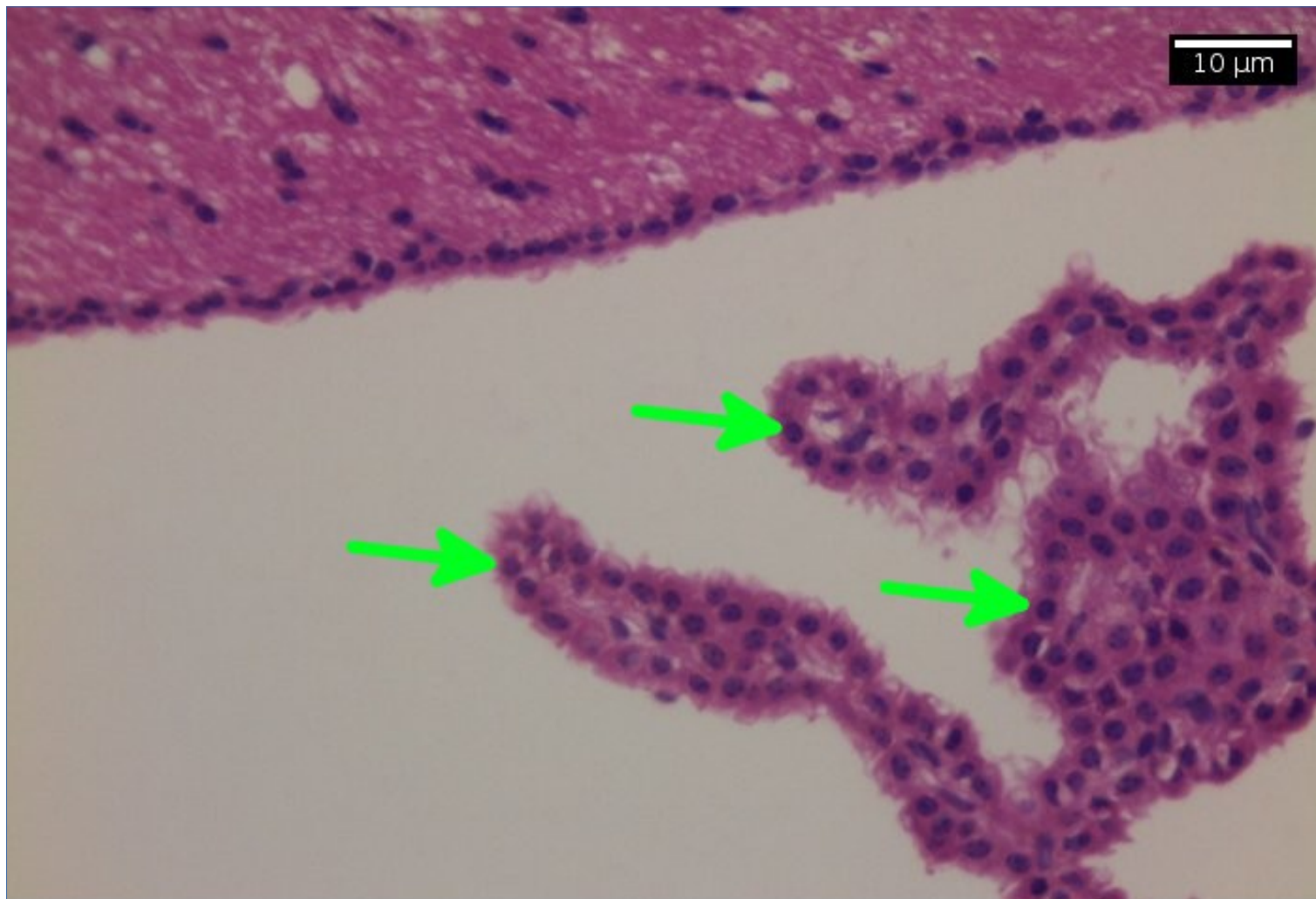

Cérebro, HE, 400x. Observe os núcleos redondos das células do plexo coroide.

Epitélio simples prismático ou colunar



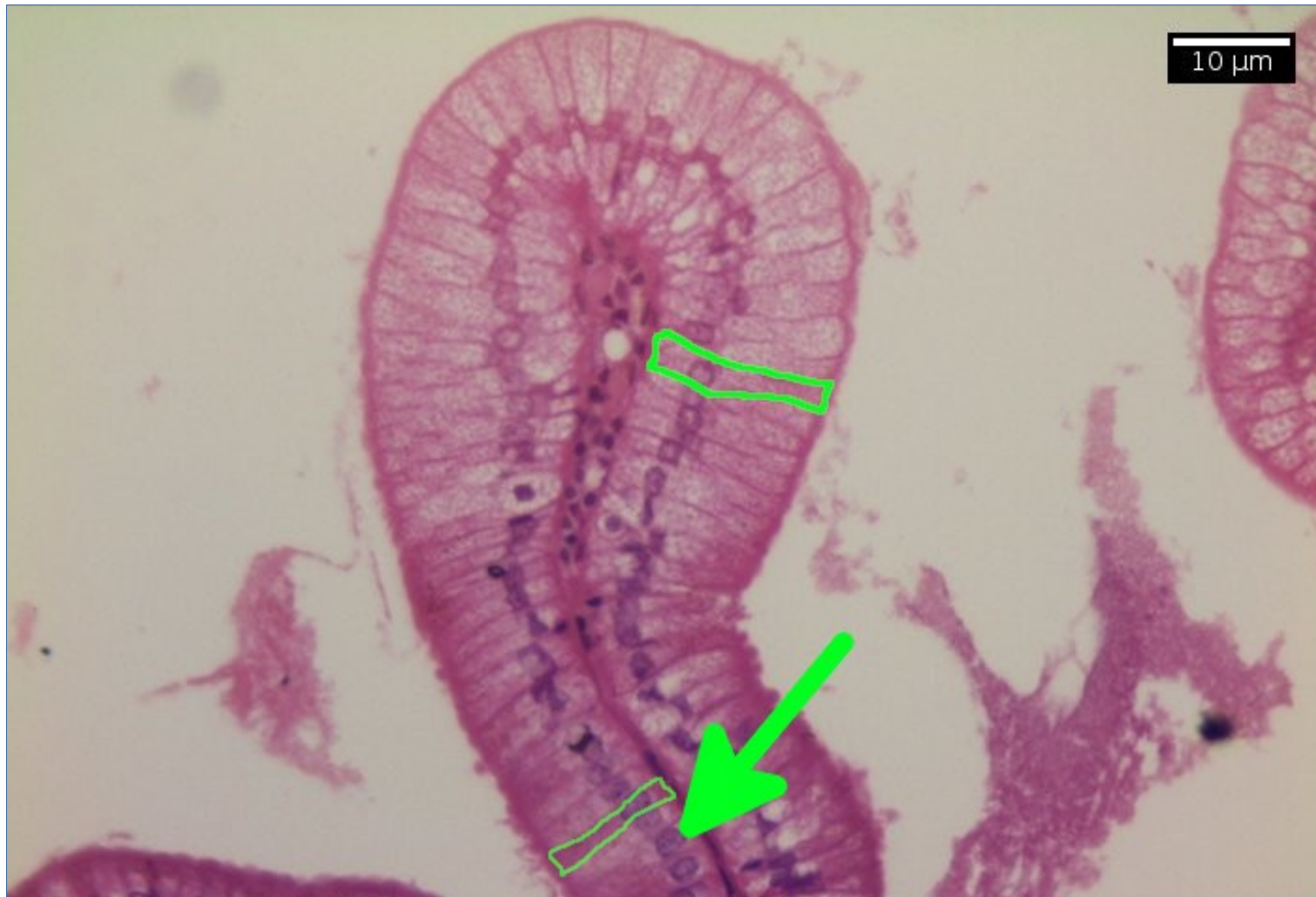

Visícula biliar, HE, 400x. Observe o formato elíptico dos núcleos.

Epitélio simples prismático ou colunar



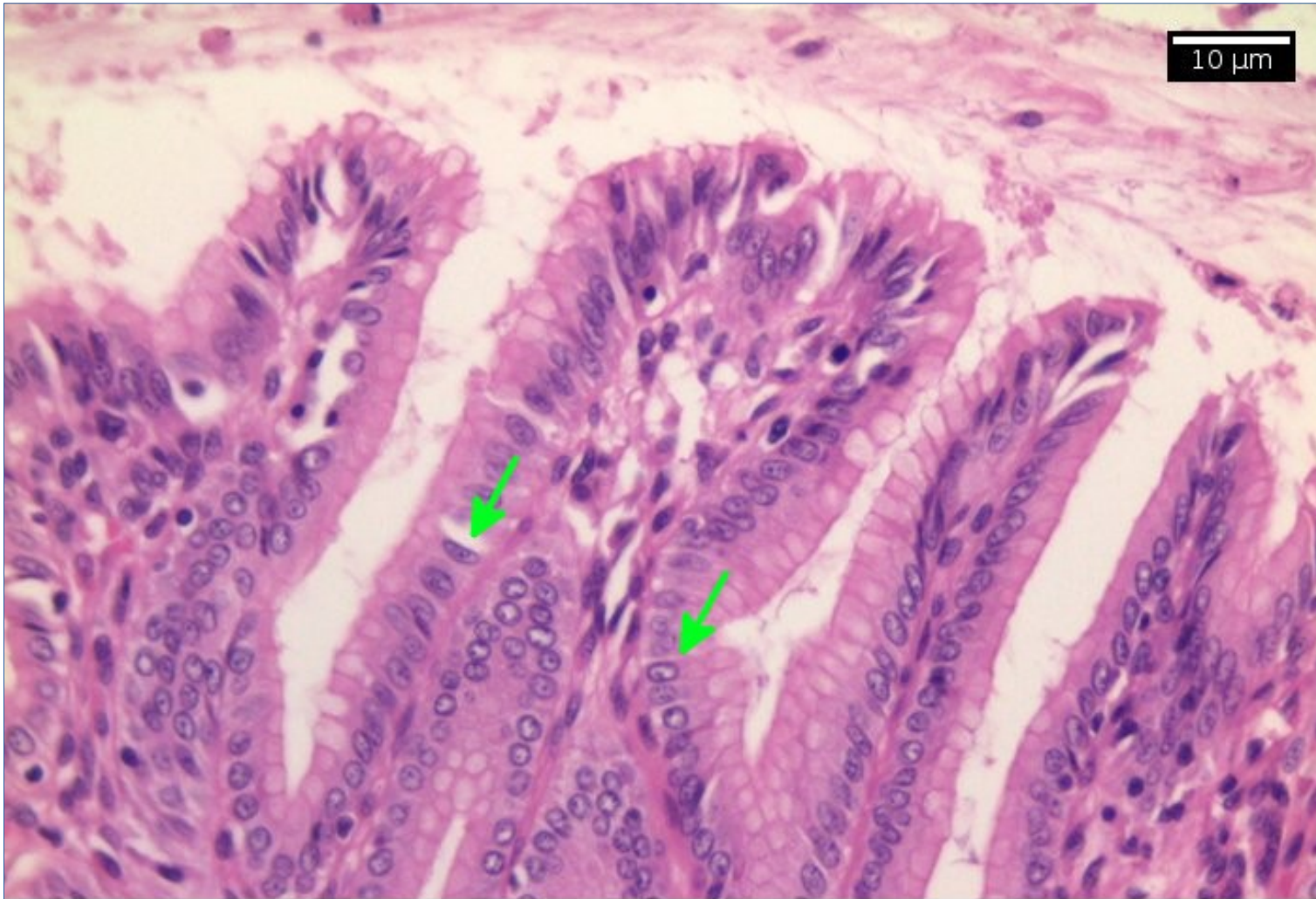

Estômago Cárdia, HE, 400x. Observe o formato elíptico dos núcleos.

Epitélio simples prismático ou colunar



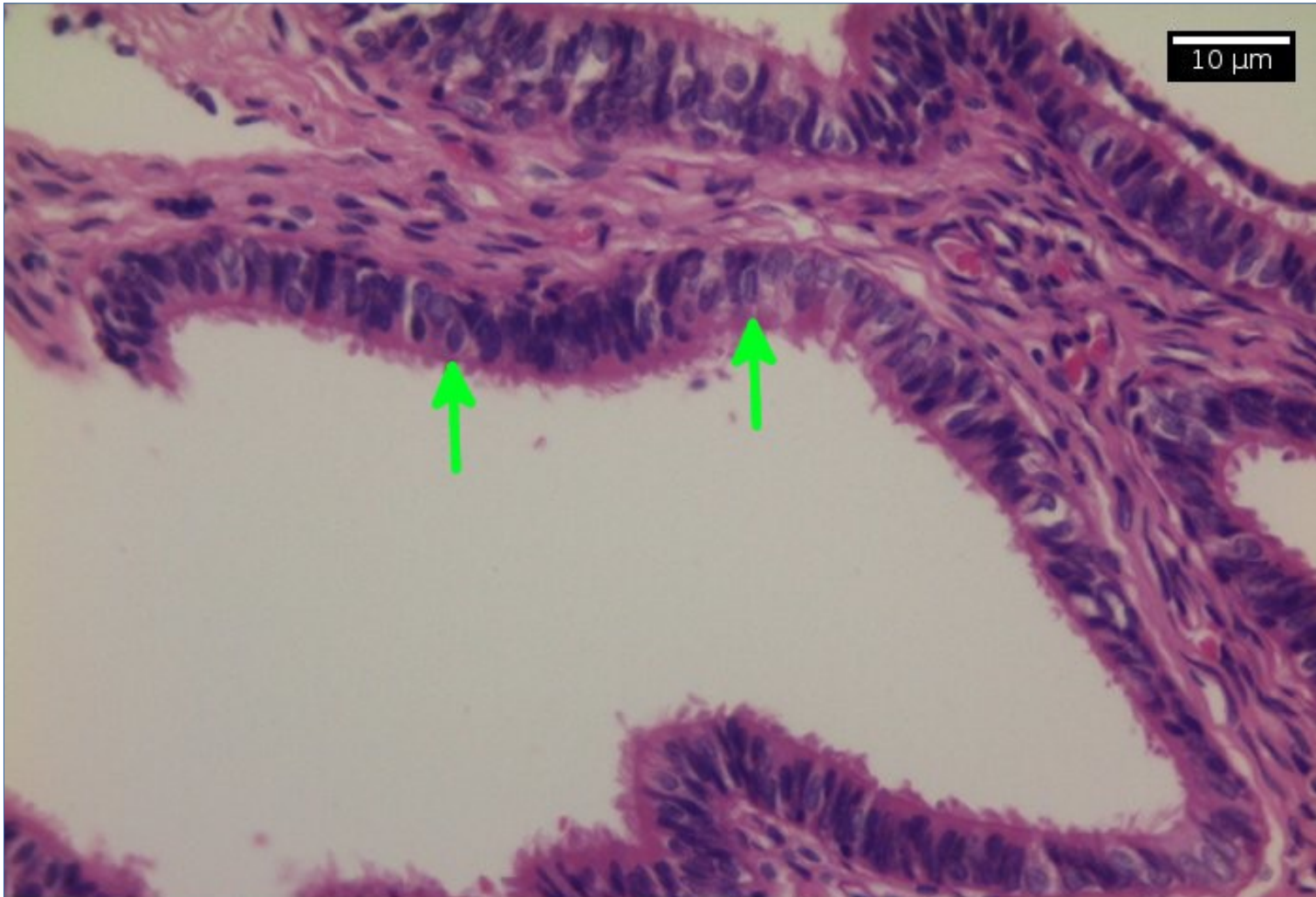

Tuba uterina, HE, 400x. Observe o formato elíptico dos núcleos e a presença de cílios.

Epitélio simples pseudoestratificado



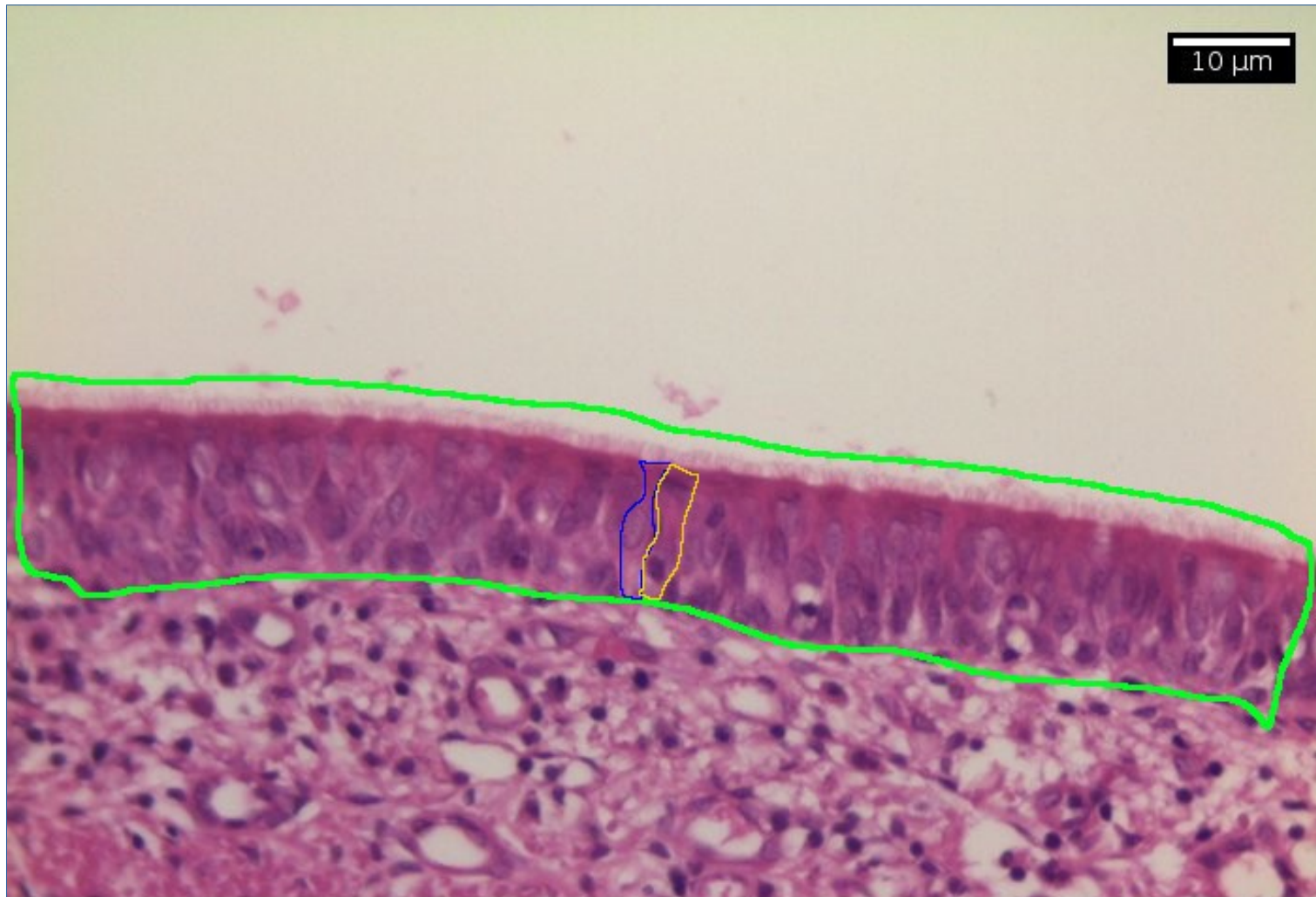

Traqueia, HE, 400x. Observe a aparência de várias camadas no tecido de revestimento.

Epitélio simples pseudoestratificado



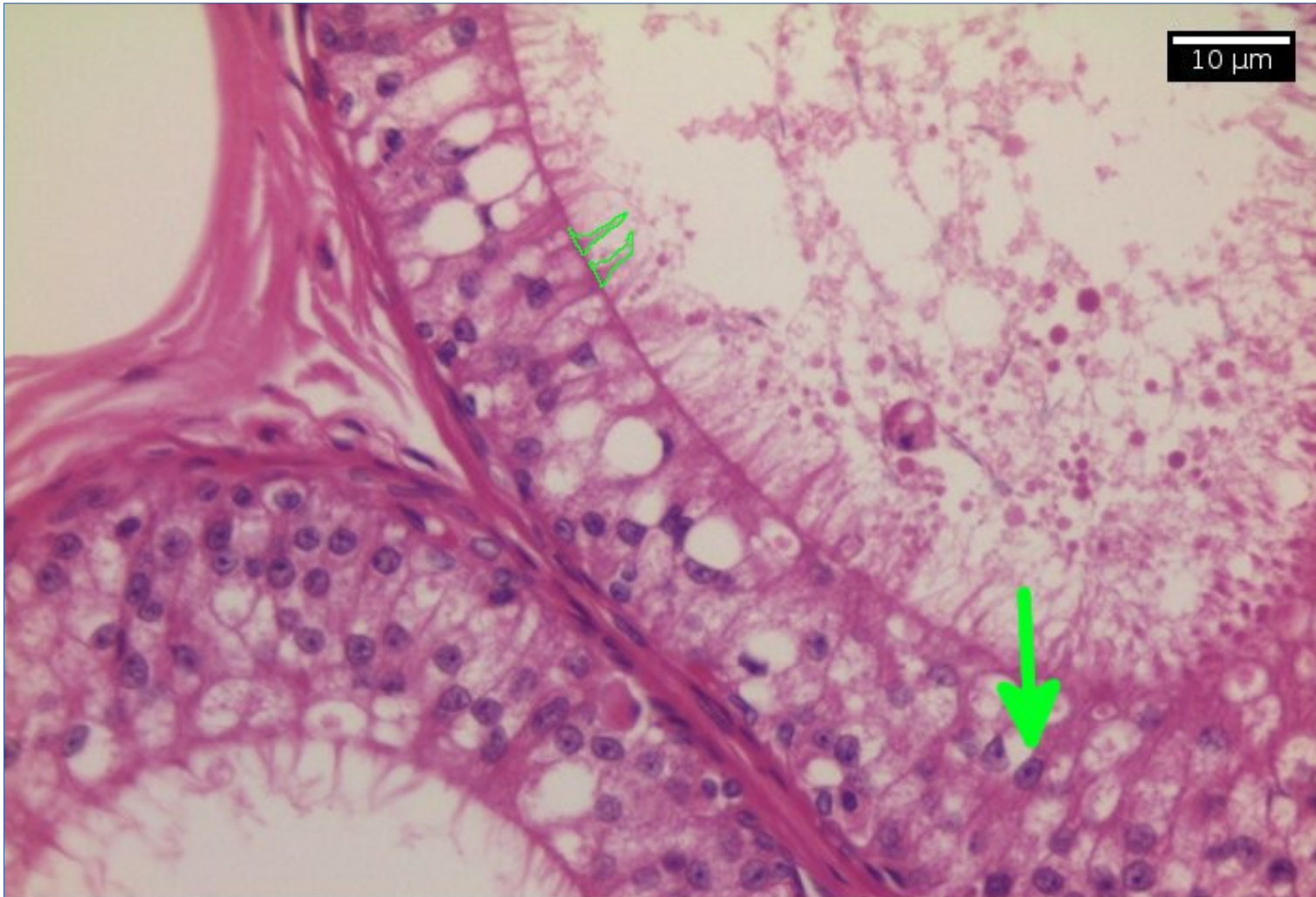

Epidídimo, HE, 400x. Observe os estereocílios recobrando o tecido epitelial de revestimento prismático ciliado.

FIM